

## INSTITUTO MÉDICO-LEGAL DO ESTADO

## REQUISIÇÃO DE EXAME

Dirutor do Instituto Médico-Legal do Estado.

PITAL

Solicito suas providências no sentido de ser recolhido ao Necrotério desse Instituto, a fim de ser feito ao necessário exame o cadáver abaixo qualificado:

NOME: HELIO JOSÉ DA SILVA Doc. Ident. R.G. 5.605.190

13-4-1945 - 26 Sexo: masculino Estado civil: solteiro

Cor: branca Profissão: estudante

Nacionalidade: brasileira Naturalidade: Valparaíso - S.P.

Pai: Manoel Cabral da Silva

Mãe: Maria das Mercês Silva

CIRCUNSTÂNCIA: ignorada

Valor das horas e encontrado às 16,00 horas

Data: 05-12-1971 à rua Tácito de Almeida x rua Cardoso de Almeida

Perdizes

Homicídio  Suicídio Acidente  Morte suspeita Infanticídio  Acidente do Trabalho Abortamento  Morte natural 

Histórico do caso: (deve ser preenchido pela autoridade requisitante) Ac tentar roubar  
 "Galaxie" em companhia de Suely Nunes, foi abordado por policiais  
 dos Órgãos de Segurança. Reagindo, à ordem de prisão, travou-se vio-  
 lento tiroteio, no trânsito, do qual veio a falecer em consequência  
 dos ferimentos recebidos...x.

Endereço para o I.M.L. Carro N.º

Relatório para D.O.P.S.

OB: Fotografar o cadáver e tirar suas impressões digitais.

São Paulo, 05 de dezembro de 1971

O DELEGADO,

(nome dactilografado)

1631P1

ENTRADA NO NECROTERIO AS 21<sup>00</sup> HORAS 5 DE XII DE 1971  
REGISTRO N.º 1000000000000000 NATUREZA DA PERICIA  
MATERIAL ENVIADO AO LABORATORIO DE TOXICOLOGIA

MATERIAL ENVIADO AO LABORATORIO DE ANATOMIA PATHOLOGICA:

FOI RETIRADO PROJETIL DE ARMA DE FOGO 4 projetos.  
OU QUALQUER OUTRO INSTRUMENTO QUE SE RELACIONE COM O FALECIMENTO

ENVIADO A	COMPRIMENTO	DATILOGRAMAS N.
PESO.		
FOTOGRAFIAS N.		EXAME RADIOLOGICO:
CAUSA MORTIS.	Hemorragia aguda interna traumática.	

MÉDICO LEGISTA QUE PROCEDEU O EXAME: Dr. Daci Franco do Amaral P.  
em 6 de Dezembro, de 1971 - tarde.

CEMITERIO Perus.	ÓBITO REGISTRADO NO CARTORIO DE PAZ
Jard. América.	QUADRA:
SEPULTAMENTO PEITO P/ olo necrotério com ofício.	SEPULTURA:
SAIDA AS <u>10,00</u> HORAS	DO DIA <u>7</u> DE <u>Dezembro</u>
VESTES: <u>Jaqueta</u> <u>calça</u> <u>meias</u> <u>calcado</u>	
	<u>15-4000-0000</u>
	<u>Cinza</u>
	<u>Cinza</u>
	<u>Cinza</u>
	<u>Veludo</u>
	<u>Veludo</u>

DESTINO DAS VESTES: repostas no cadáver.

ESTE CADÁVER FOI RETIRADO P/ olo cariado I.M.L.

RESIDENTE A N.º 1000 BAIRRO: Centro

CARTEIRA DE IDENTIDADE: N.º 1000000000000000 TELEFONE: (031) 222-1234

ASSINATURA:

  ADMINISTRADOR DO NECROTERIO

Jair Romeu.



registrado em 15 de 12 de 1.971 sob n.º 47.971

Alice

LAUDO DE EXAME DE CORPO DE DELITO  
EXAME NECROSCÓPICO

Aos seis dias do mês - de dezembro - de mil  
novecentos e setenta e um - , nesta cidade de São Paulo,  
a fim de atender a requisição do doutor - delegado de polícia -

os infra-assinados, doutores Antonio Dácio Franco do Amaral e José  
Henrique da Fonseca -

médicos-legistas, foram designados pelo doutor Mário Santalucia -  
, Diretor do Instituto  
Médico-Legal do Estado, para proceder a exame de corpo de delito em

- \* - o cadáver de HELIO JOSE DA SILVA - \* - F

e responder aos quesitos seguintes: José Milton Barbosa

Primeiro — Houve morte?

Segundo — Qual a sua causa?

Terceiro — Qual o instrumento ou meio que a produziu?

Quarto — Foi produzida por meio de veneno, fogo, explosivo, asfixia ou tortura,  
ou por outro meio insidioso ou cruel? (Resposta especificada).

Realizada a perícia, passaram a oferecer o seguinte laudo: examinamos e necropsiamos hoje, às quinze horas, no Necrotério do Instituto Médico - Legal, um cadáver que nos foi indicado como sendo o de HELIO JOSE DA SILVA, masculino, branco, vinte e seis anos de idade, solteiro, brasileiro, natural de Valparaíso - São Paulo, estudante, filho de Manoel Cabral da Silva e Maria das Mercês, residência ignorada. REFERÊNCIA: informou a autoridade policial, que a vítima praticava roubo de um carro quando foi descoberta por funcionários da segurança pública. VESTES: trajava jologna de lã azul, camisa cinza e calça de veludo verde. REALIDA

S. G. - S.S.P. - Mod. T-M.L.

DIRETOR

VISTO:

DE DA MORTE:- era evidenciada pelos clássicos sinais tanatológicos de certeza. IDENTIDADE:- cadáver de adulto do sexo masculino, de cor branca, aparentando a idade mencionada, com cabelos e bigodes e íris castanhas e barba feita. Como características pessoais observamos: a) quelóide no mento. b) cicatrizes cirúrgicas antigas nas regiões inguinal direita e sacral. EXAME EXTERNO:- a) generalidades: cadáver em bom estado nutritivo, exibindo palidez da pele e mucosas visíveis, existindo pequena quantidade de grãos de terra adheridos à pele da região mental e das mãos. b) lesões: foram observados quatro orifícios de entrada de projétil de arma de fogo (bala), semelhantes entre si, grosseiramente circulares com oito (8) milímetros de diâmetro, de bordas invertidas, orla equimótica e sem área de enxugo, situados: A - região infraescapular esquerda no nono espaço intercostal a vinte centímetros da projeção cutânea do processo espinhoso da décima segunda vértebra torácica. B - região escapular direita, na extremidade dorsal da segunda costela homolateral, a seis centímetros da projeção cutânea do processo espinhoso da quarta vértebra torácica. C - no limite posterior das regiões escapular e infraescapular, internamente ao omoplata e a quatro centímetros da projeção cutânea de seu ângulo inferior. D - na região anterior do antebraço esquerdo, sobre a linha de projeção do cubito na região (posição de supinação) e a dezoito centímetros da epífise distal do osso mencionado. EXAME INTERNO:- aberto o couro cabeludo e a caixa craneana observou-se edema e anemia do encéfalo, tão somente. Com a abertura das cavidades torácica e abdominal, constatou-se: a) hemotórax bilateral. b) hematoma do mediastino superior onde foram encontrados os projéteis correspondentes aos itens B e C. c) fratura cominutiva da segunda costela direita (extremidade dorsal) e ferimento perfuro contuso no lobo superior do pulmão direito, ocasionados pelo projétil do item B. d) perfuração do tergo médio do esôfago e da traquéia, situadas na trajetória do projétil do item C. e) ferimento perfuro contuso do nono espaço intercostal esquerdo (porção dorsal) e do lobo inferior do pulmão homolateral, de onde retiramos o projétil do item A. f) ferimento perfuro contuso dos músculos dos planos superficiais e médio da região anterior do antebraço esquerdo, estando o projétil aforado a pele, já na margem radial, a quinze centímetros da epífise distal daquele osso, e correspondendo ao projétil do item D.

1630p3



SECRETARIA DE ESTADO DOS NEGÓCIOS DA SEGURANÇA PÚBLICA  
INSTITUTO MÉDICO - LEGAL DO ESTADO

Continuação do laudo necroscópico número 47.971, registrado em 15.12.71, referente ao cadáver de HÉLIO JOSE DA SILVA.

Os projéteis retirados foram enviados à Polícia Técnica. Não encontramos outras lesões de interesse Médico - Legal, e anexamos os gráficos das trajetórias das balas. DISCUSSÃO E CONCLUSÃO: - concluímos que o examinado faleceu em consequência a uma hemorragia interna aguda traumática. RESPOSTA AOS QUESITOS: - ao primeiro - sim, morte violenta; ao segundo - hemorragia interna aguda traumática; ao Terceiro - agente perfuro - contundente (projétil de arma de fogo); ao quarto - não. Nada mais havendo, encerramos o presente laudo.

São Paulo, 15 de dezembro de 1.971

*Assinatura*

Dr. Antonio Dácio Franco do Amaral

*Assinatura*  
Dr. José Henrique da Fonseca

1633

Secretaria da Segurança Pública  
Serviço de Identificação  
SÃO PAULO - BRASIL



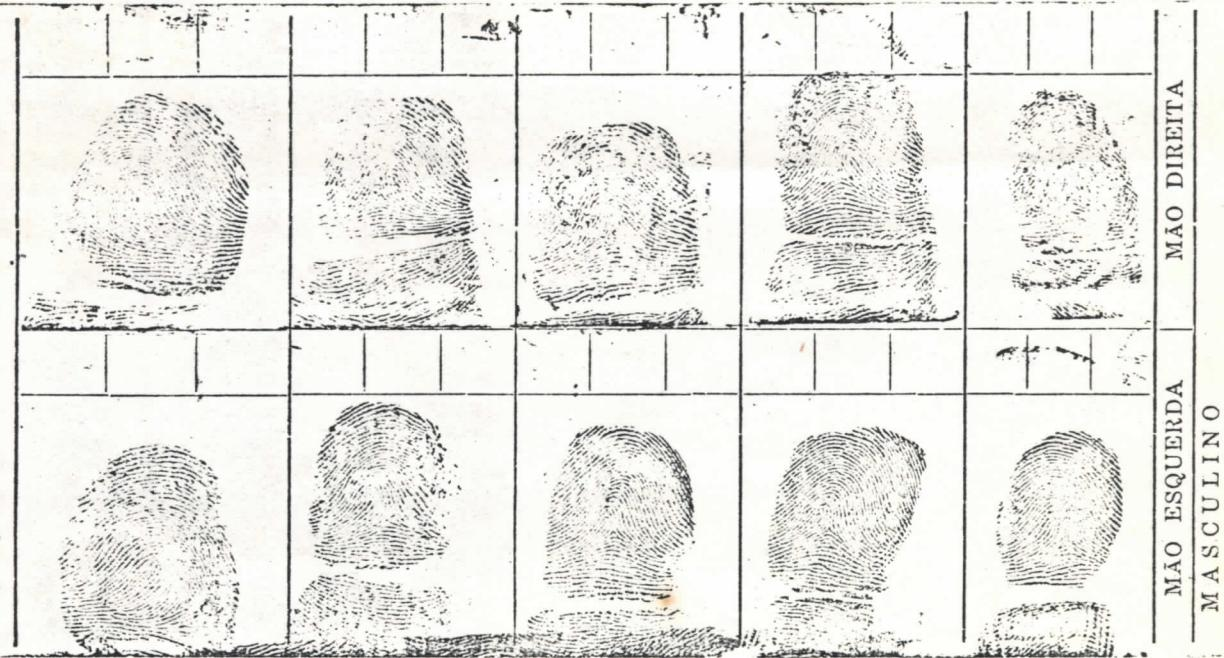

MÃO DIREITA

MÃO ESQUERDA

MASCULINO

Ano do nascimento:

ORIGEM	DATA	IDENTIFICADOR	CLASSIFICADOR	PESQUISADOR	R. GERAL
NOME: <u>JOSÉ MILTON BARBOSA</u>					
ASSINATURA: MÃO ESQUERDA		POLEGARES			MÃO DIREITA
S. G. - S.S.P. - Mod. 1-I.D.					